МАКСИМЕНКО
Анна Сергеевна,
врач-онколог БУЗОО «КОД»,
г. Омск

ДЛИТЕЛЬНАЯ ТЕРАПИЯ АЛЕКТИНИБОМ С ДОСТИЖЕНИЕМ ЧАСТИЧНОГО ОТВЕТА ПО ПОВОДУ РЕЦИДИВА АДЕНОКАРЦИНОМЫ ЛЕГКОГО С НАЛИЧИЕМ РЕАРАНЖИРОВКИ В ГЕНЕ ALK

Пациент Н.,
46 лет (1979 г.р.)

Диагноз: С34.1 Периферическое ЗНО верхней доли левого легкого; St: Ia; T1N0M0; состояние после оперативного лечения. Рецидив.
Анамнез заболевания: плановая флюорография по месту жительства в ноябре 2015 г.: выявлены изменения в ОГК. Противовоспалительная терапия – без эффекта, динамики на МСКТ ОГК нет. Направлен в БУЗОО «КОД» для уточнения диагноза.

Март 2016	Октябрь 2017	Июнь 2021	Октябрь 2021
Статус заболевания: уточнение диагноза в БУЗОО «КОД». Диагностические манипуляции: видеоассистированная резекция верхней доли левого легкого. Гистология: фрагмент легочной ткани с участком фиброза и очаговой аденоматозной гиперплазией. В л/у-антракоз. Рекомендовано: наблюдение.	Диагноз: периф. ЗНО верхней доли левого легкого; St:Ia; T1N0M0. Диагностические манипуляции: ретракотомия слева. Верхняя лобэктомия слева. В паренхиме верхней доли на границе сегментов образование 2 см в диаметре. Гистология: аденокарцинома, БДУ. Рекомендовано: с учетом радикальности оперативного лечения – диспансерное наблюдение онкологом.	Диагноз: С34.1 St:Ia; T1N0M0; состояние после оперативного лечения. Рецидив. Диагностические манипуляции: ПЭТ-КТ- метаболическая активность в левом легком, ВГЛУ, левых надключичных л/у. МГИ: реаранжировка в гене ALK ИГХ методом (D5F3). Рекомендовано: 1 линия ТТ: алектиниб 1200 мг ежедневно.	Диагноз: стабилизация. Диагностические манипуляции: МСКТ ОГК: mts-поражение левого легкого (в S6 19x11 мм, в S9 11x8 мм). Рекомендовано: продолжить лечение алектинибом.
Май 2022	Сентябрь 2022 – Август 2024	Ноябрь 2024	
Статус заболевания: стабилизация. Диагностические манипуляции: МСКТ ОГК: mts-поражение левого легкого (в S6 10x10x17 мм, в S9 9x8 мм). Лимфоузлы средостения не увеличены. Рекомендовано: продолжить лечение алектинибом.	Статус заболевания: частичный ответ. Диагностические манипуляции: МСКТ ОГК: mts-поражение левого легкого (в S6 10x7x14 мм, в S9 7x5 мм). Лимфоузлы средостения не увеличены. Рекомендовано: продолжить лечение алектинибом.	Статус заболевания: частичный ответ. Диагностические манипуляции: МСКТ ОГК: mts-поражение левого легкого (в S6 10x7x14 мм, в S9 7x5 мм). Лимфоузлы средостения не увеличены. Рекомендовано: продолжить лечение алектинибом. Контрольное КТ ОГК в апреле 2025 г.	

ДИНАМИКА ОТВЕТА ОЧАГОВ (КТ)



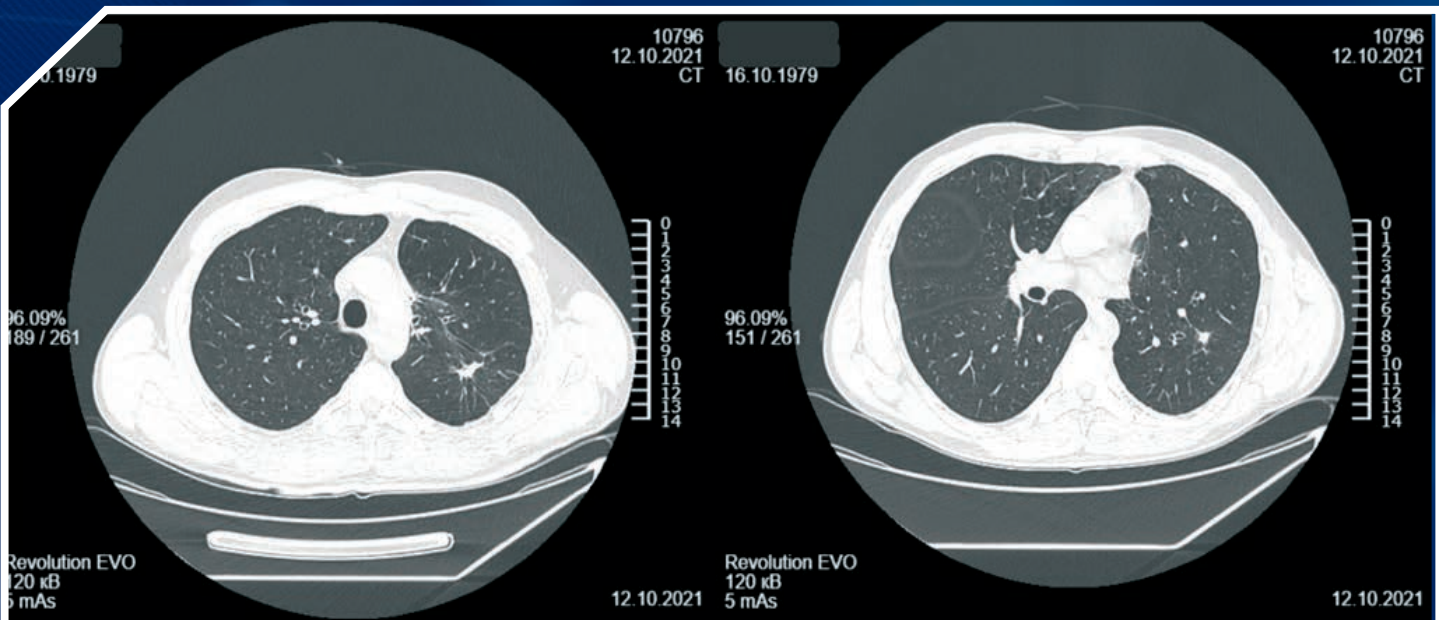

Начало заболевания



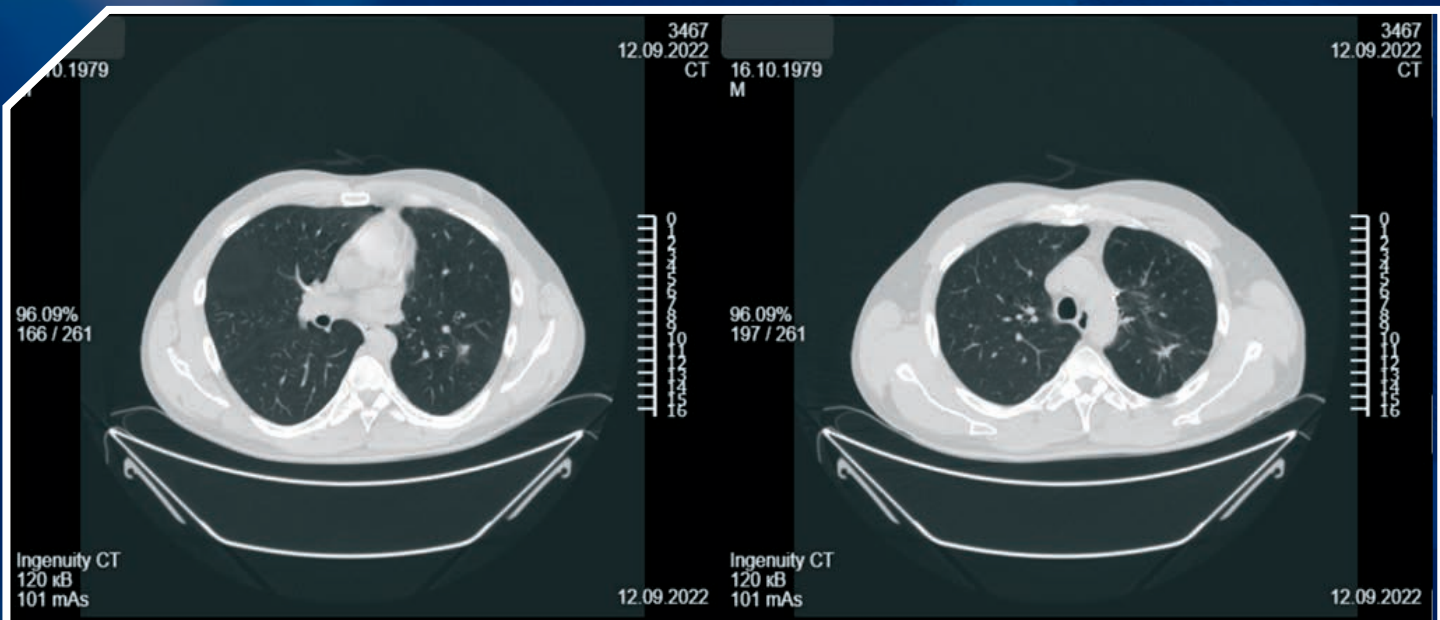

ЧО заболевания



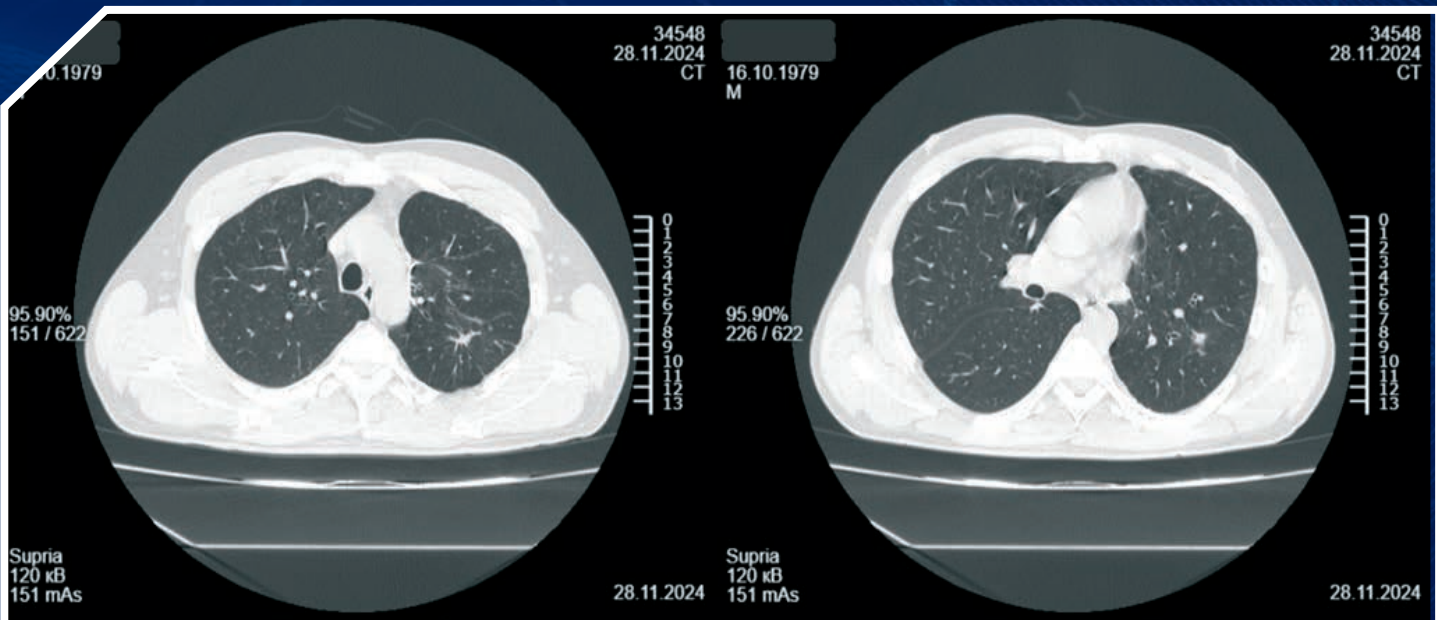

После 40 курсов терапии

ВЫВОДЫ:

- Представлен клинический случай пациента с ALK+ НМРЛ, который получает терапию алектинибом в течение 3,5 лет.
- В течение 2,5 лет наблюдается частичный ответ без прогрессирования.
- Общее состояние пациента удовлетворительное, переносит лечение без НЯ.

Информация предназначена для медицинских работников.
ЗНО – злокачественное новообразование, ALK – киназа анапластической лимфомы, БУЗОО «КОД» – бюджетное учреждение здравоохранения Омской области «Клинический онкологический диспансер», л/у – лимфоузлы, БДУ – без дополнительных условий, ПЭТ-КТ – позитронно-эмиссионная и компьютерная томография, ВГЛУ – внутригрудные лимфатические узлы, МГИ – молекулярно-генетическое исследование, ИГХ – иммуногистохимия, ТТ – таргетная терапия, МСКТ ОГК – мультиспиральная компьютерная томография органов грудной клетки, mts – метастазы, ЧО – частичный ответ, КТ – компьютерная томография, НЯ – нежелательные явления.
Из архива медицинского работника Максименко А. С., г. Омск.



Чтобы ознакомиться с медицинской информацией по препарату алектиниб, отсканируйте QR-код или перейдите по ссылке: https://assets.roche.com/f/189111/x/cdd59c3fa2/alecenza_ohlp.pdf
Если Вам требуется распечатанная медицинская информация, свяжитесь с нами по телефону +7 (495) 229 29 99, и мы пришлём инструкцию по указанному Вами адресу.
Информация предназначена для медицинских работников.
АО «Рош-Москва» 107031, Россия, Москва, Трубная площадь, 2, пом. I, этаж 1, комната 42, МФК «Галерея Неглинная». Тел.: +7 (495) 229-29-99