# 10 ЛЕТ НА ТЕРАПИИ АЛЕКТИНИБОМ У ПАЦИЕНТА С ALK+ НМРЛ

Roche



**СТРЕЛЬНИКОВА**  
**Татьяна Борисовна,**  
врач-онколог первой  
квалификационной  
категории, ГБУЗ  
«МГОБ № 62 ДЗМ»,  
Москва



Пациент Л.,  
59 лет

**Диагноз:** центральный рак левого легкого, T2NxM1, IV стадия, ALK+ НМРЛ.

**Анамнез заболевания:** с декабря 2014 кашель с отхождением мокроты с прожилками крови, госпитализирован для обследования.

**Диагноз:** центральный рак левого легкого, T2NxM1, IV стадия, таргетная терапия алектинибом с февраля 2015 г. по июнь 2022 г. 29.06.2022 — микрохирургическое удаление метастатической опухоли левой лобной области.

С 11.07.2022 по 22.07.2022 — лучевая терапия на весь объем головного мозга РОД 3 Гр до СОД 30 Гр за 10 фракций. Состояние на фоне таргетной терапии алектинибом с июля 2022 г. по февраль 2025 г.: частичный ответ (С34.2), cT2N1M1 (bra, oss), IV стадия. Клиническая группа 2.

## Декабрь 2014

### Статус заболевания:

установлен диагноз — центральный рак левого легкого T2NxM1, IV стадия, метастазы в кости. Гистология: аденокарцинома легкого, ALK-позитивная.

### Диагностические манипуляции:

**КТ ОГК:** образование в корне левого легкого, внутрипросветные мягкотканые образования в сегментарных бронхах слева.

**МРТ:** метастазы в Th7, Th9-10, Th12.

**Сцинтиграфия скелета:** очаги гиперфиксации РФП в Th 5, 7, 8, 11, в задних отрезках 2, 7 ребер справа 5 ребра слева, правой скуловой кости.

**МРТ ГМ:** данных за мтс нет.

**ИГХ:** аденокарцинома легкого, ALK-позитивная.

## Февраль 2015

### Статус

### заболевания:

начало терапии алектинибом в рамках клинического исследования ALEX.

## Май 2021

### Статус

заболевания: полный ответ на терапии алектинибом.

## Июнь 2022

**Статус заболевания:** нарушение речи, связанное с появлением метастазов в ГМ.

**Диагностические манипуляции: КТ:** множественные образования в ГМ, кровоизлияние в метастатический очаг в лобной доле слева.

**Рекомендовано:** 29.06.2022 — хирургическое лечение в объеме удаления мтс опухоли и гематомы в левой лобной области.

С 11.07.2022 по 22.07.2022 — лучевая терапия на весь объем головного мозга, РОД 3 ГР до СОД 30 Гр за 10 фракций. Без осложнений.

НЯ ID RU25322, от 02.04.2025

## Август – Февраль 2025

**Статус заболевания:**

продолжение терапии алектинибом.

**Диагностические манипуляции:**

**КТ:** без признаков прогрессирования.

**МРТ ГМ:** новых очагов нет.

**Рекомендовано:** продолжение терапии алектинибом.

## ДИНАМИКА ОТВЕТА ОЧАГОВ: СНИМКИ КТ И МРТ



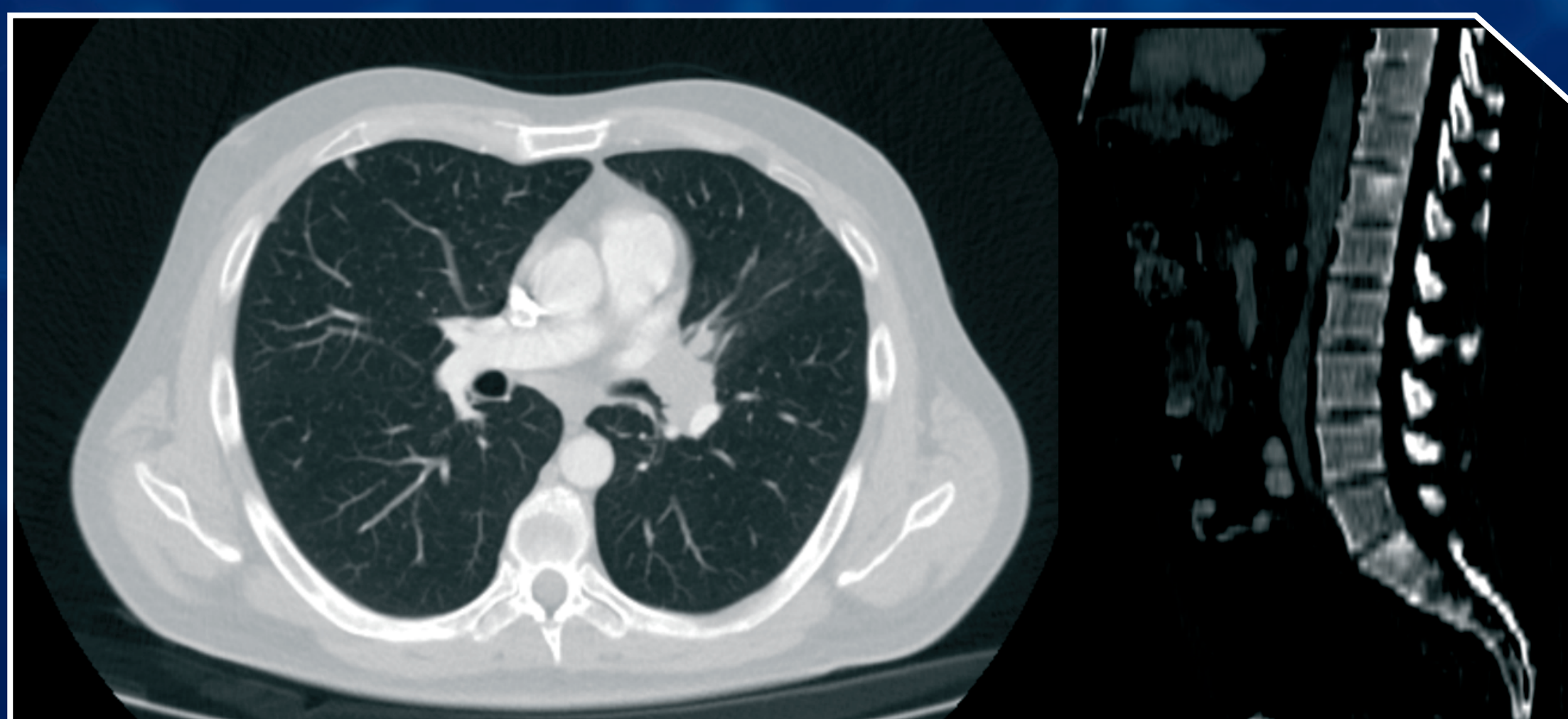

ДО НАЧАЛА ЗАБОЛЕВАНИЯ: СНИМКИ ОТ 26.01.2015



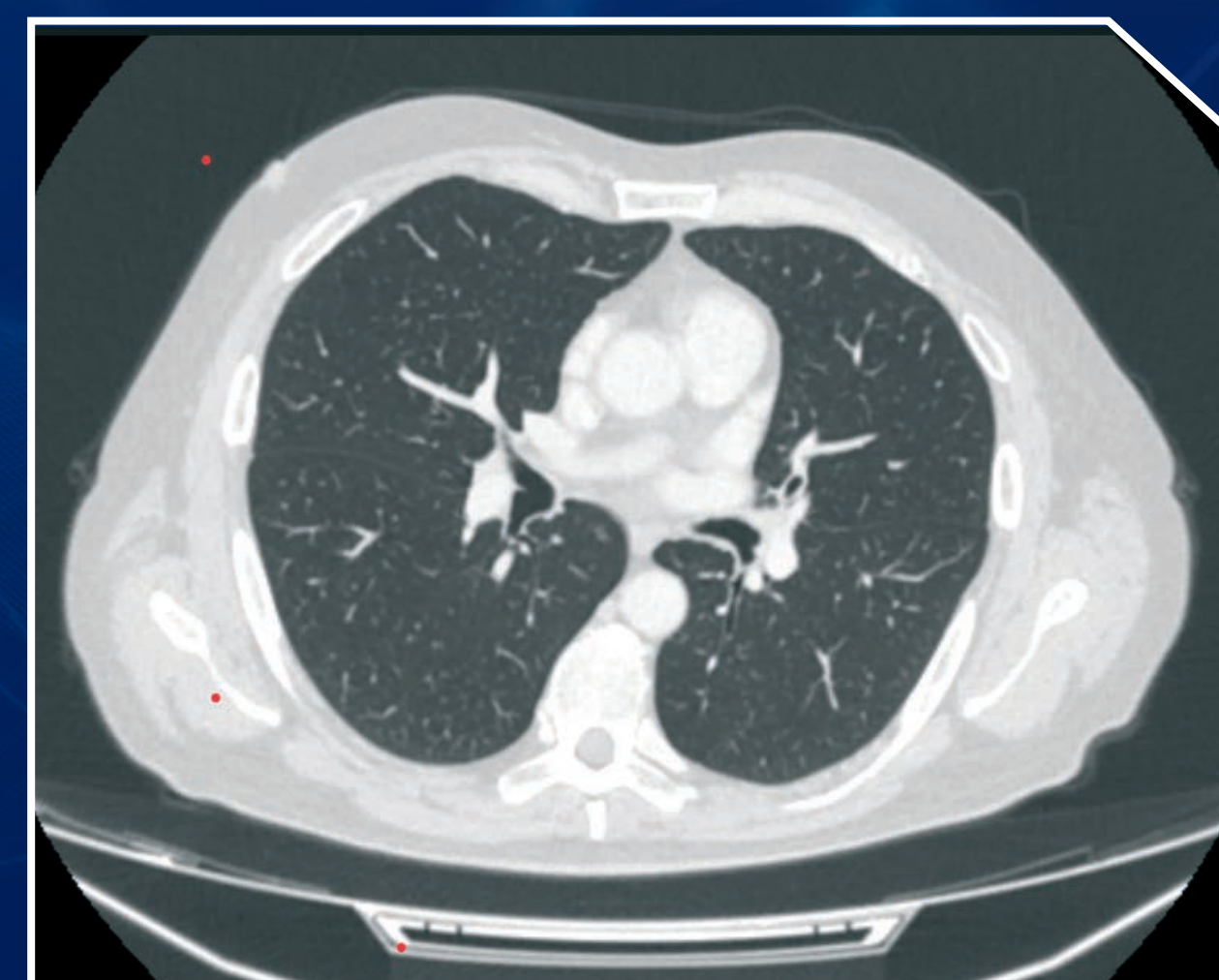

ПОСЛЕ 120 КУРСОВ ТЕРАПИИ:  
СНИМКИ ОТ 18.02.2025

## ВЫВОДЫ:

- Представлен клинический случай пациента с ALK+ НМРЛ, который получает терапию алектинибом в течение 10 лет.
- Через 8 лет от начала лечения: появление метастазов в головном мозге, кровоизлияние в опухолевой очаг, нарушение речи. Выполнено хирургическое лечение с последующей лучевой терапией. Новых очагов в ГМ нет.
- Общее состояние пациента удовлетворительное, переносит лечение без НЯ.

ALK — киназа анапластической лимфомы, ГМ — головной мозг, ИГХ — иммуногистохимическое исследование, КТ — компьютерная томография, МРТ — магнитно-резонансная томография, НМРЛ — немелкоклеточный рак легкого, НЯ — нежелательные явления, ОГК — органы грудной клетки, РОД — разовая очаговая доза, РФП — радиофармпрепарат, СОД — суммарная очаговая доза.

Из архива медицинского работника Стрельниковой Т. Б., Москва



Чтобы ознакомиться с медицинской информацией по препарату алектиниб, отсканируйте QR-код или перейдите по ссылке: [https://assets.roche.com/f/189111/x/cdd59c3fa2/alecenza\\_ohlp.pdf](https://assets.roche.com/f/189111/x/cdd59c3fa2/alecenza_ohlp.pdf)  
Если Вам требуется распечатанная медицинская информация, свяжитесь с нами по телефону +7 (495) 229 29 99, и мы пришлём инструкцию по указанному Вами адресу.  
Информация предназначена для медицинских работников.  
АО «Рош-Москва» 107031, Россия, Москва, Трубная площадь, 2, пом. I, этаж 1, комната 42, МФК «Галерея Неглинная». Тел.: +7 (495) 229-29-99